Huldvurdering på heste



- 1 Nakkekam
- 2 Mankekam
- 3 Bag albuen
- 4 Ribben
- 5 Ryg
- 6 Lænd
- 7 Hoftehjørne
- 8 Halerod

1. Kakektisk

- Ekstremt afmagret, der findes intet fedt
- Muskulaturen er svundet ind på hals, bryst, ryg, kryds og lår
- Bugen er opkneben og anus ligger langt inde
- Knogler på hals, nakke og skulder er synlige
- Ryghvirvler, ribben, hoftehjørner, sædebensknuder og halerod stikker frem.

1.



2. Sygeligt afmagret

- Afmagret, men tyndt fedtlag over ribbenene
- Bugen stadig noget opkneben, anus ligger stadig dybt
- Knogler på hals, nakke og skulder stadig synlige med øjet
- Let muskulatur på hals, bryst, ryg, kryds og lår
- Ryghvirvler, ribben, hoftehjørner og halerod stikker frem
- Sædebensknuder knapt så tydelige.

3. Mager

- Mager, tyndt muskel- og fedtlag på ryggen
- Ribben tydeligt synlige
- Haleroden fremtrædende, men anus ligger ikke mere så langt inde
- Nakke, hals og skulder fremtrædende
- Hoftehjørner stikker frem, sædebensknuder ikke så markerede.

3.



4. Under middel

- Skarp over ryggen, kun sidste ribben kan skelnes med øjet
- Tundt fedtlag i nakke og over skulder
- Begyndende fedtdannelse ved haleroden
- Hoftehjørner kan anes, men stikker ikke frem.

5. Middel

- Ryggen buet (hverken skarp eller hjerteformet)
- Ribben kan ikke ses, men let mærkes
- Tydeligt fedtvæv omkring halerod
- Moderat fedtlag, så nakke og skulder ikke er afgrænset fra kroppen
- Manken afrundet

5.



6. Over middel

- Ryggen let hjerteformet
- Ribben kun følelige ved moderat tryk
- Let fedtlag i manken og ved haleroden
- Let fedtdeponering på hals, bag skuldre og på siderne af ryggen

7. Lidt fed

- Ryg og kryds let hjerteformede
- Fedtdannelse i manke og over og bag skuldrene
- Hoftehjørner ved at være dækket af fedt
- Kraftigt fedtlag omkring halerod

7.



8. Fed

- Tydelig hjerteformet hele vejen ned langs ryggen
- Svært at føre ribbenene
- Skuldrene går lige ud i tønneformet krop
- "Firkantet" udseende langs siderne af ryggen
- Blød fedtklump ved haleroden
- "Firkantet" udseende langs siderne af ryggen
- Skuldrene går lige ud i tønneformet krop
- Fedtdepoter i mankekammen og begge inderlår

9.



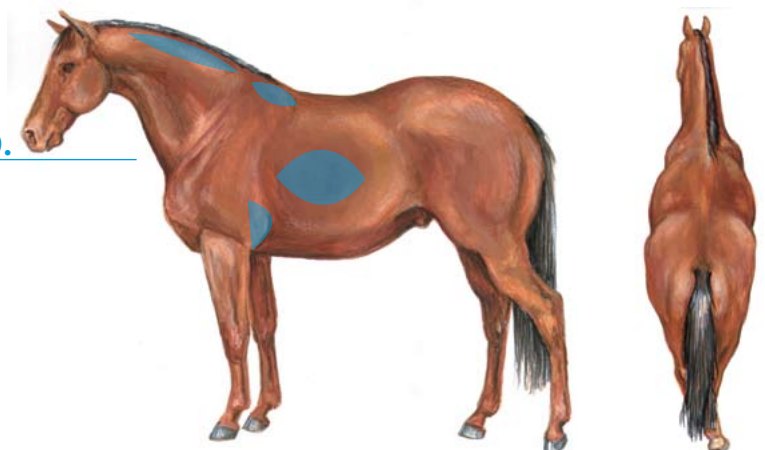

9. Ekstrem fed

- Ryg og lænd dybt hjerteformede
- Kroppen helt tønneformet, flanker kan ikke erkendes
- Spredte fedtklumper på hals, i manke, på skuldre og på ribben
- Manken vælter evt.
- Støre fedtdepoter begge inderlår